

2024年 5月 21日

報道機関 各位

体細胞復帰変異による モザイク健常皮膚由来の培養表皮シートを用いた 表皮融解性魚鱗癬治療の可能性を示唆

【ポイント】

- ・世界で初めて表皮融解性魚鱗癬患者の体細胞復帰変異によるモザイク健常皮膚由来培養表皮シートの作成に成功し、その培養表皮シートは健常表皮細胞を多く有していました。
- ・今回作製に成功した患者自身に由来する培養表皮シートを用いて、患者の皮膚病変の治療研究を行ったところ、植皮後 4 週時点において良好な効果を示しました。
- ・本研究成果を元に、表皮融解性魚鱗癬に対してさらに長期に安定した効果を得られる治療法の開発が進むことが期待されます。



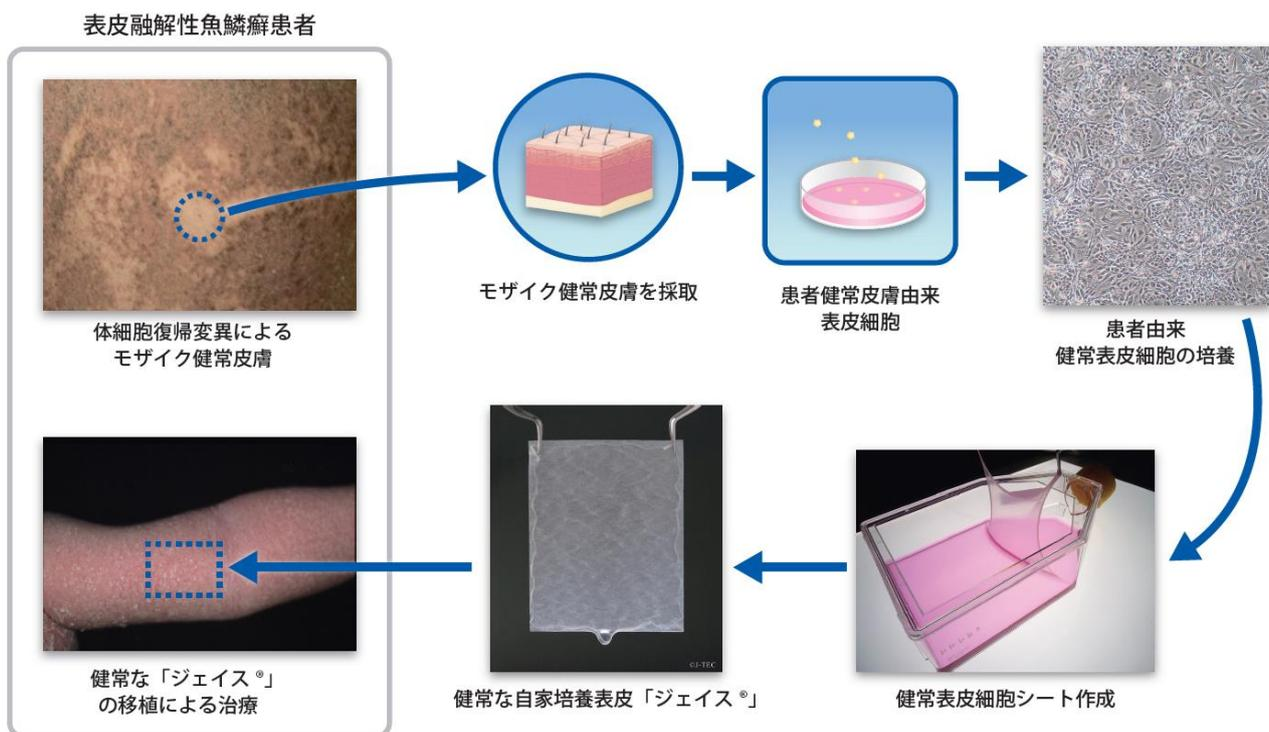

【要旨】

国立大学法人東海国立大学機構 名古屋大学大学院医学系研究科皮膚科学分野の棚橋華奈(たなはし かな)講師、秋山 真志(あきやま まさし) 教授、武市 拓也(たけいち たくや) 准教授、秋田大学大学院医学系研究科皮膚科学・形成外科学講座の河野 通浩(こうのみちひろ)教授、株式会社ジャパン・ティッシュエンジニアリング(J-TEC)の井家 益和(いのいえ ますかず)執行役員らの研究グループは、世界で初めて表皮融解性魚鱗癬患者の体細胞復帰変異によるモザイク健常皮膚由来培養表皮シートの作成に成功し、その培養表皮シートは健常表皮細胞を多く有していました。同研究グループはそれらの患者自身に由来する培養表皮シートの植皮による治療研究を施行し、短期間では良好な効果を得ました。

表皮融解性魚鱗癬は、皮膚表面の表皮細胞の細胞骨格として働くケラチン1、または、ケラチン10の遺伝子変異により発症します。それらの遺伝子変異の結果、ケラチンネットワークの形成が障害され、表皮細胞が脆弱になり、水疱形成と全身の広い範囲の皮膚に過剰な角化と多量の鱗屑(*1)を来します。表皮融解性魚鱗癬は、厚労省による指定難病「先天性魚鱗癬」に含まれる疾患であり、病因遺伝子・タンパク質は解明されているものの、有効な治療法が確立していないのが現状です。

表皮融解性魚鱗癬の一部の患者では、病変部皮膚の表皮細胞において、病因遺伝子変異が消失し、正常な野生型に戻る変異(復帰変異)を来し、病因遺伝子を持たない表皮細胞が生じることがあります。この病因遺伝子変異を持たない、正常化した表皮細胞に由来する細胞集団は、病変皮膚の中に健常な皮膚領域をモザイク状(*2)に形成します(体細胞復帰変異によるモザイク健常皮膚)。本研究グループは、患者のこのモザイク健常皮膚から表皮細胞を採取し、培養することで、患者自身の表皮細胞から成り、病因遺伝子変異を持たない細胞を多く有する培養表皮シート(*3)の作成に成功しました。さらに、その培養表皮シートを患者自身の病変部皮膚へ移植して、魚鱗癬の治療を行い、移植後4週後では良好な治療効果を得ました。

本研究を元に、さらに長期に安定した効果を得られる治療法の開発が進むことが期待されます。

本研究成果は、2024年5月13日付英国の医学雑誌『British Journal of Dermatology』オンライン版に掲載されました。

1. 背景

表皮融解性魚鱗癬は、皮膚表面の表皮細胞の細胞骨格として働くケラチン1、または、ケラチン10の遺伝子変異により発症します。それらの遺伝子変異の結果、ケラチンネットワークの形成が障害され、表皮細胞が脆弱になり、水疱形成と全身の広い範囲の皮膚に過剰な角化と多量の鱗屑(皮膚表面の角層細胞が剥がれ落ちたもの)を来します。表皮融解性魚鱗癬は、厚労省による指定難病「先天性魚鱗癬」に含まれる疾患であり、病因遺伝子・タンパク質は解明されているものの、有効な治療法が確立していないのが現状です。表皮融解性魚鱗癬の一部の患者では、病変部皮膚の表皮細胞において、病因遺伝子変異が消失し、正常な野生型に戻る変異(復帰変異)を来し、病因遺伝子を持たない表皮細胞が生じることがあります(この状態の皮膚を「体細胞復帰変異によるモザイク健常皮膚」と呼びます)。

Press Release

2. 研究成果

本研究グループは、患者のこのモザイク健常皮膚から表皮細胞を採取し、培養することで、患者自身の表皮細胞から成り、病因遺伝子変異を持たない細胞を多く有する培養表皮シートの作成に成功しました。さらに、患者のモザイク健常皮膚由来の培養表皮シートを患者自身の病変部皮膚へ移植して、魚鱗癬の治療を行い、移植後4週後では、魚鱗癬病変に対する良好な治療効果を得ました。しかし、残念ながら、移植 24 週後には、魚鱗癬病変の再発を認めました。

3. 今後の展開

本研究を元に、さらに長期に安定した効果を得られる、患者のモザイク健常皮膚由来の培養表皮シートの植皮による表皮融解性魚鱗癬の治療法の開発が進むことが期待されます。

4. 用語説明

*1)鱗屑:皮膚表面の角層細胞が剥がれ落ちたものです。

*2)モザイク状:ここでのモザイクとは、持っている遺伝子が異なる細胞からなる表皮のある程度の大きさの領域が、隣り合い、混ざりあって存在する状態のことです。

*3)培養表皮シート:3cm²程の皮膚を皮膚生検で採取し、その検体に含まれる表皮細胞だけを培養し、増殖させ、作成した薄い表皮細胞のシートのことです。重症熱傷などで表皮が大きく欠損した患者さんに植皮する等の患者さん自身の細胞から成る培養表皮シートを用いた治療が、ずいぶん前から実用化されています。

5. 支援・謝辞

本研究は、国立研究開発法人日本医療研究開発機構(AMED) (再生医療実用化研究事業(研究課題名:体細胞復帰変異によるモザイク健常皮膚由来の培養表皮シートを用いた表皮融解性魚鱗癬の治療法開発)の支援を受けて行われました。

【論文情報】

雑誌名: British Journal of Dermatology

論文タイトル: Treating epidermolytic ichthyosis and ichthyosis with confetti with epidermal autografts cultured from revertant skin

著者名・所属名: Kana Tanahashi 1, Michihiro Kono 1,2, Takenori Yoshikawa 1, Yuika Suzuki 1, Masukazu Inoie 3, Yachiyo Kuwatsuka 4, Fumie Kinoshita 4, Takuya Takeichi 1,5 and Masashi Akiyama 1

1 Department of Dermatology, Nagoya University Graduate School of Medicine, Nagoya, Japan

2 Department of Dermatology and Plastic Surgery, Akita University Graduate School of Medicine, Akita, Japan

3 Japan Tissue Engineering Co., Ltd., Gamagori, Japan

Press Release

4 Department of Advanced Medicine, Nagoya University Hospital, Nagoya, Japan

5 Nagoya University Institute for Advanced Research, Nagoya, Japan

DOI: [10.1093/bjd/ljae193](https://doi.org/10.1093/bjd/ljae193)

【研究者連絡先】

東海国立大学機構 名古屋大学大学院医学系研究科 皮膚科学分野

講師 棚橋 華奈(たなはし かな)

TEL:052-744-2314 FAX:052-744-2318

E-mail: tanahashi@med.nagoya-u.ac.jp

【報道連絡先】

東海国立大学機構 名古屋大学医学部・医学系研究科 総務課総務係

TEL:052-744-2804 FAX:052-744-2785

E-mail: iga-sous@t.mail.nagoya-u.ac.jp